



*Conferência clínico-patológica – Tecidos duros*  
*Congresso SOBEP / AIPMB 2018*

## **Caso 1**

Apresentador: Ronell Bologna-Molina

Discutidor: Ricardo Alves de Mesquita

**Masculino, 5 anos, lesão na mandíbula do lado direito**





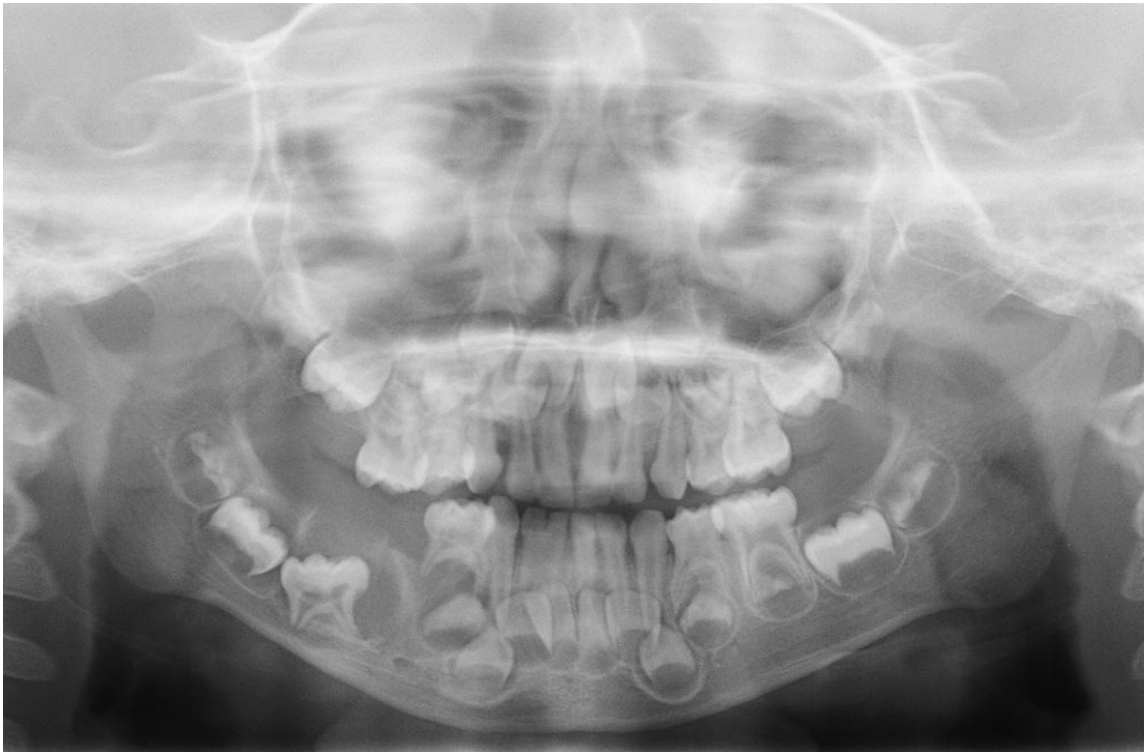

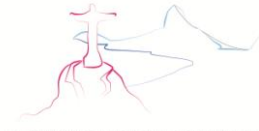

*Conferência clínico-patológica – Tecidos duros*  
*Congresso SOBEP / AIPMB 2018*

## **Caso 2**

Apresentador: Italo Funes Rumiche

Discutidor: Liliana Aparecida Pimenta de Barros

**Feminino, 37 años, tumor gingival sangrante de 2 meses de evolución**





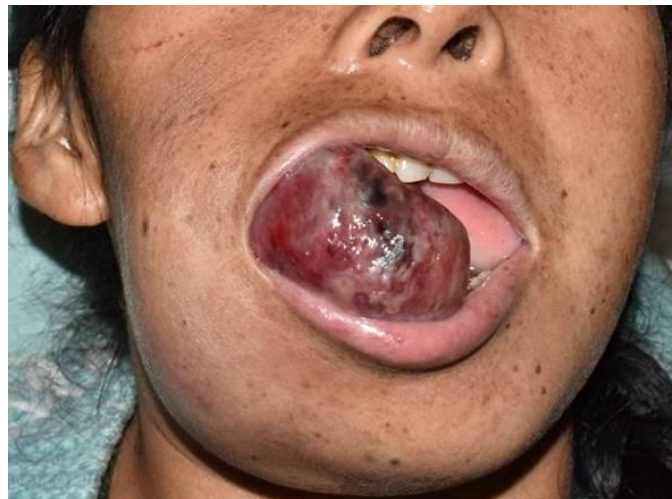

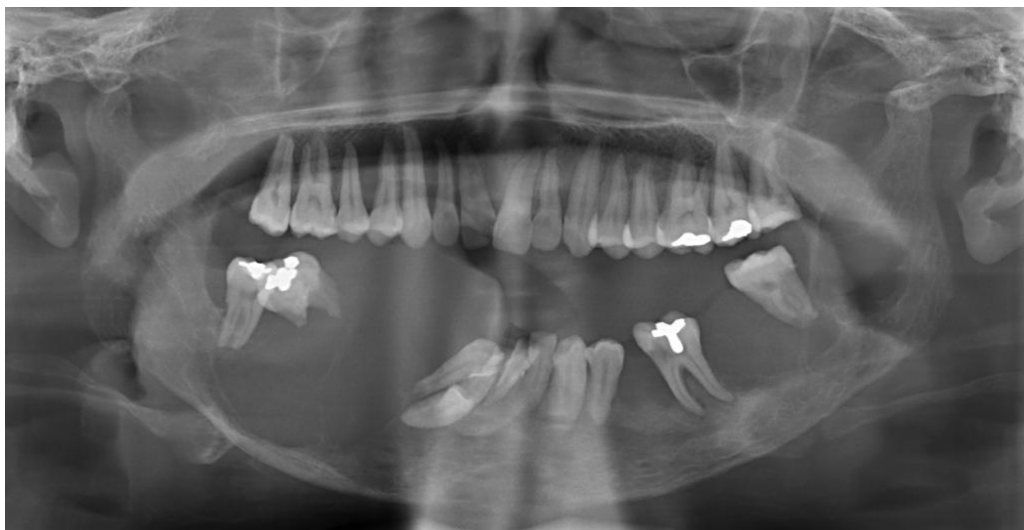

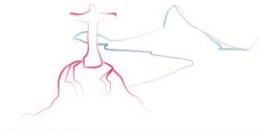

*Conferência clínico-patológica – Tecidos duros*  
*Congresso SOBEP / AIPMB 2018*

### **Caso 3**

Apresentador: Sonia Maria Soares Ferreira

Discutidor: Hiroshi Concha Cusiwallpa

**Masculino, 66 anos, aumento de volume na mandíbula a direita após exodontia, evolução de 8 meses**





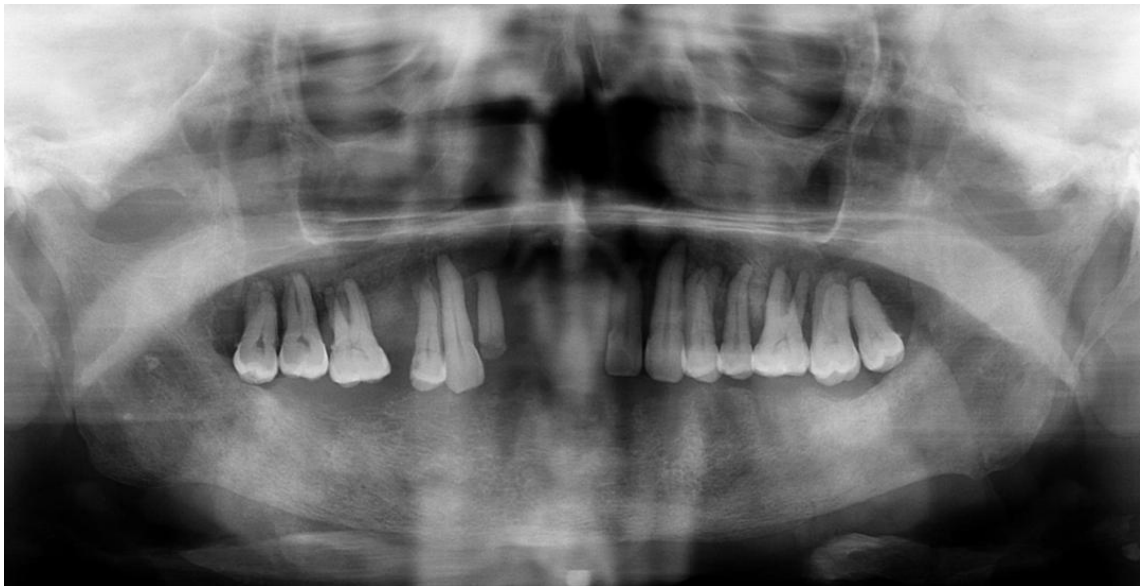

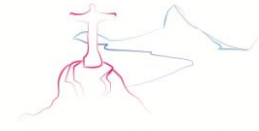

*Conferência clínico-patológica – Tecidos duros*  
*Congresso SOBEP / AIPMB 2018*

## **Caso 4**

Apresentador: Juan Carlos Cuevas Gonzalez

Discutidor: José Narciso Rosa Assunção Júnior

**Femenino, 45 años, área radiolúcida bien circunscrita en zona de extracción de órgano dentario**





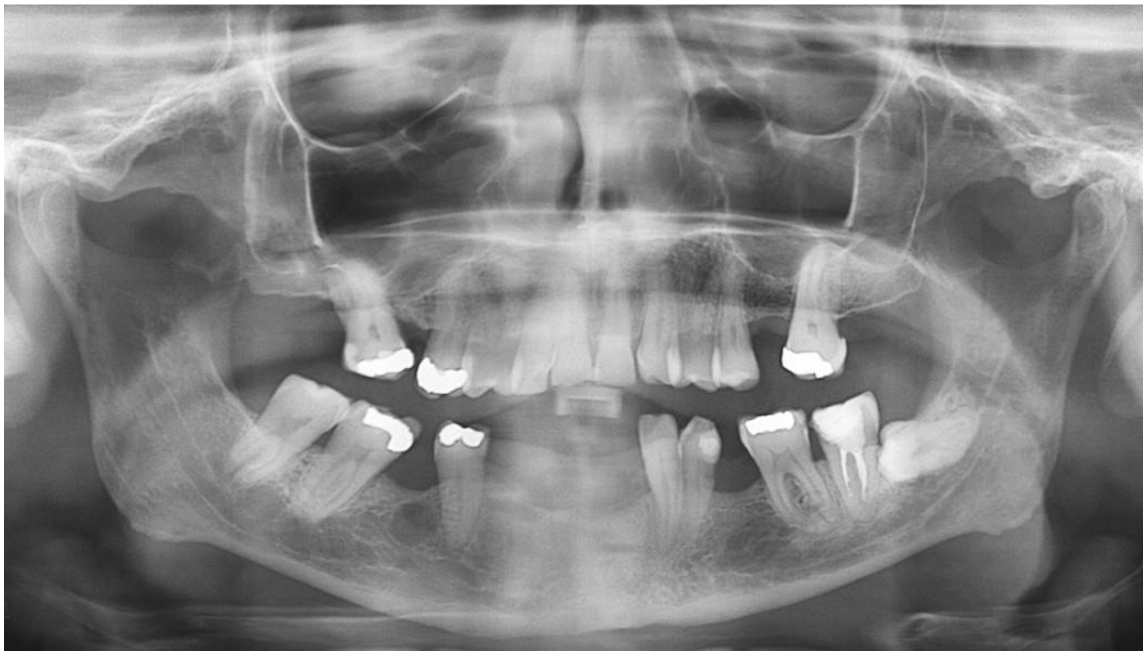

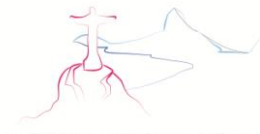

*Conferência clínico-patológica – Tecidos duros*  
*Congresso SOBEP / AIPMB 2018*

## **Caso 5**

Apresentador: Hercílio Martelli Júnior

Discutidor: Ricardo Martinez Pedraza

**Masculino, 10 anos, oligodontia e hipoplasia de esmalte, nascimento prematuro (34 semanas)**





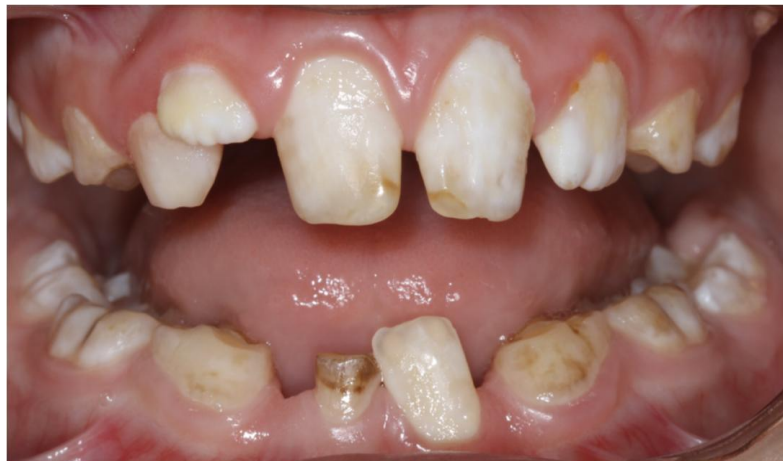

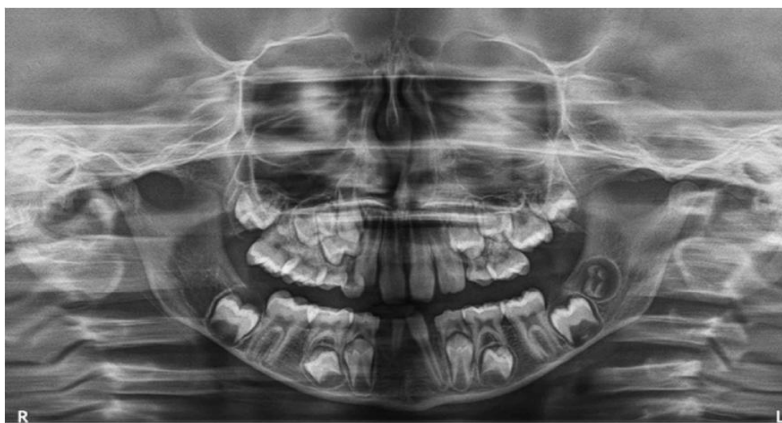

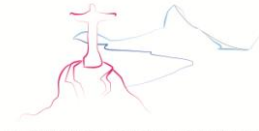

*Conferência clínico-patológica – Tecidos duros*  
*Congresso SOBEP / AIPMB 2018*

## **Caso 6**

Apresentador: Leonor Victoria González Pérez

Discutidor: Cláudio Maranhão Pereira

**Masculino, 13 años**





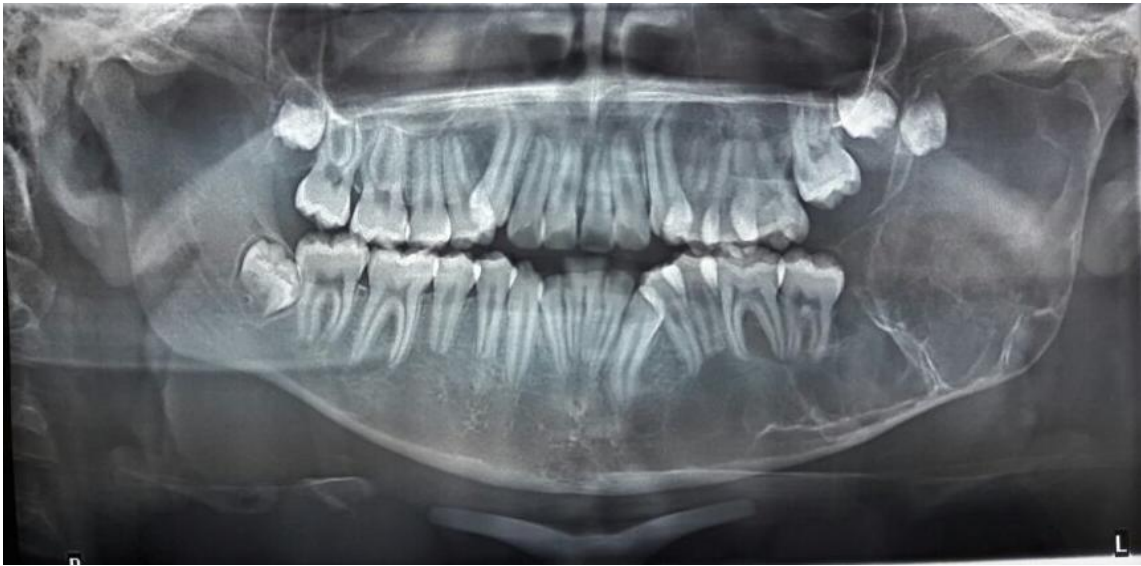

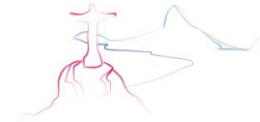

*Conferência clínico-patológica – Tecidos duros*  
*Congresso SOBEP / AIPMB 2018*

## **Caso 7**

Apresentador: Fábio Augusto Ito

Discutidor: Pilar Gándara Vila

**Masculino, 9 anos, procurou tratamento ortodôntico para correção de  
assimetria facial**





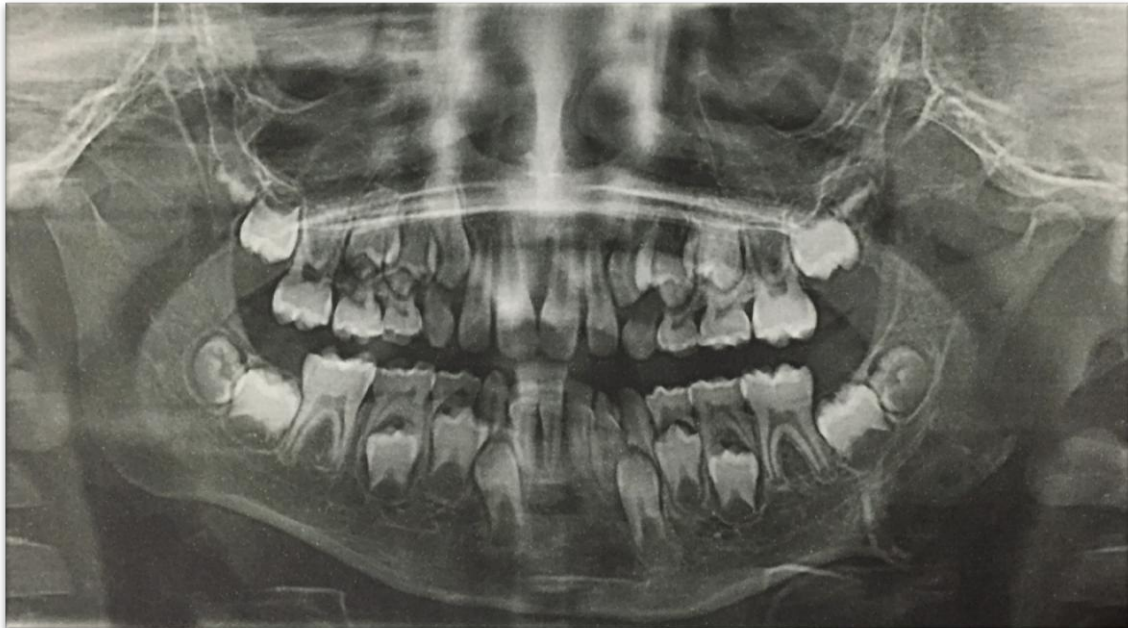

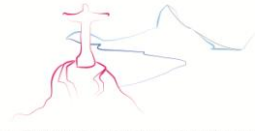

*Conferência clínico-patológica – Tecidos duros*  
*Congresso SOBEP / AIPMB 2018*

## **Caso 8**

Apresentador: Javier Alberdi Navarro

Discutidor: Eduardo Seixas Cardoso

**Masculino, 17 años, lesión asintomática que causa tumefacción en el paladar**

